

Concorso pubblico unificato, per titoli ed esami, per la copertura di n. 1 posto a tempo indeterminato di Dirigente Medico nella disciplina di Dermatologia e Venereologia (Area Medica e delle Specialità Mediche) (58/2022/CON) , indetto con deliberazione del Direttore Generale di ESTAR n. 375 del 12/08/2022.

Le tracce delle prove scritta e pratica estratte, svoltesi in data 16/03/2023 sono le seguenti (rif. Verbale n. 1 del 16/03/2023):

PROVA SCRITTA:

PROVA N. 1

Tumori annessiali

PROVA N. 2

Malattie veneree non sifilide

PROVA N. 3

Dermatosi eusinofile

CRITERI DI VALUTAZIONE: VALUTAZIONE DELLA CONOSCENZA TECNICO – SCIENTIFICA DELL'ARGOMENTO INDICATO NELLA DOMANDA CON PARTICOLARE APPREZZAMENTO A:

1. *Capacità di sintesi*
2. *Chiarezza nell'esposizione*

PROVA PRATICA: (ALLEGATO N. 1)

CRITERI DI VALUTAZIONE:

- VALUTAZIONE DELLA RISOLUZIONE ED ESPOSIZIONE TECNICO – SCIENTIFICA DEGLI ELABORATI INDICATI NELLA DOMANDA CON PARTICOLARE APPREZZAMENTO A:
- *Capacità di sintesi*
- *Chiarezza nell'esposizione*

Letto, confermato e sottoscritto

IL PRESIDENTE

F.to Dr. ANTONIO CASTELLI

I COMPONENTI

F.to Dr. FRANCO MARSILI

F.to Dr. GIOVANNI BAGNONI

LA SEGRETARIA

F.to Sig.ra DORA BERTINETTI

Caso numero 1

Anamnesi

- **Uomo di 82 anni lievemente disorientato**
- **Giunge alla nostra osservazione per la presenza di lesioni crostose ed ipercheratosiche ingravescenti diffuse a tutto l'ambito cutaneo, insorte da circa un anno**
- **Il paziente riferiva prurito incoercibile**









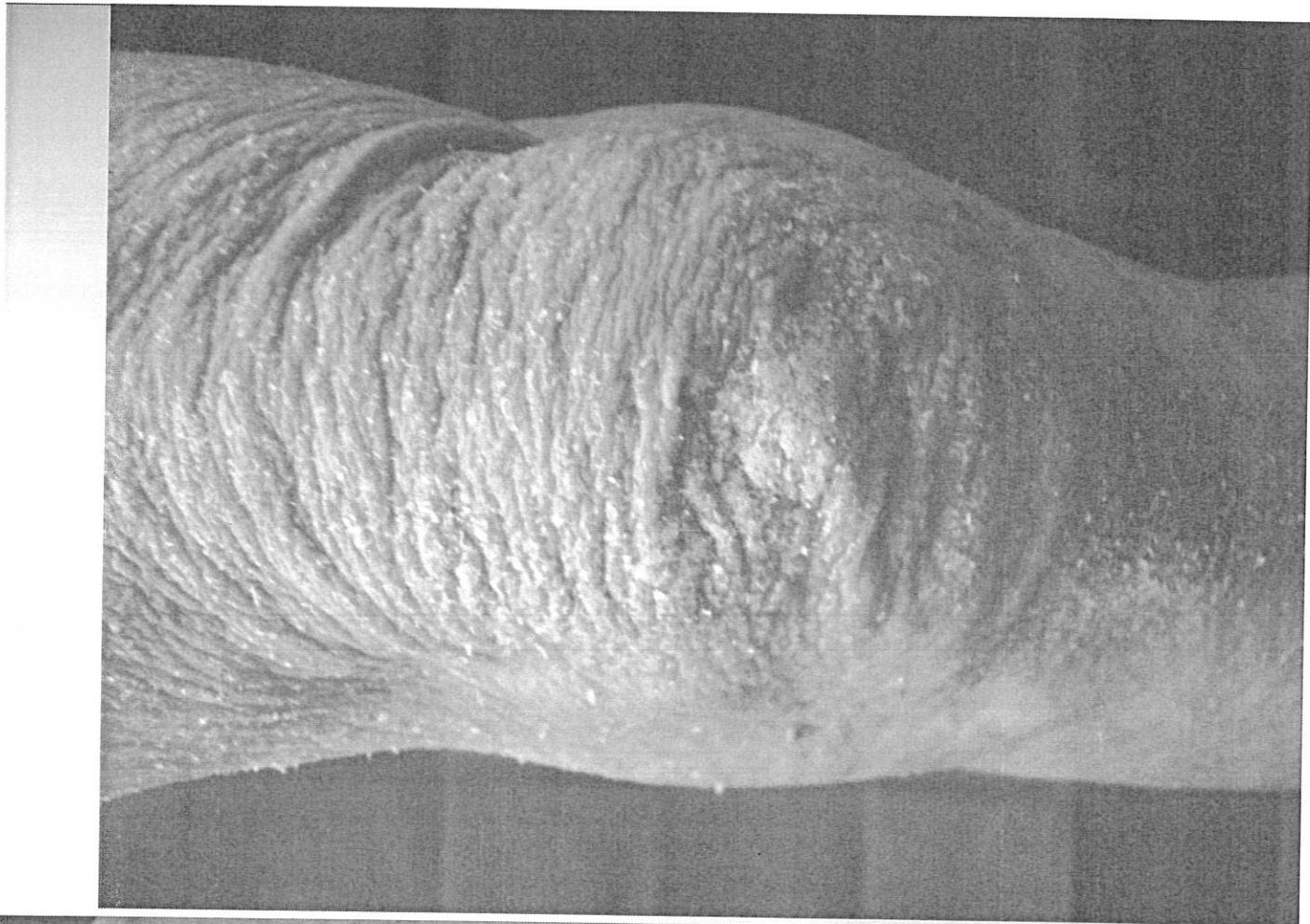

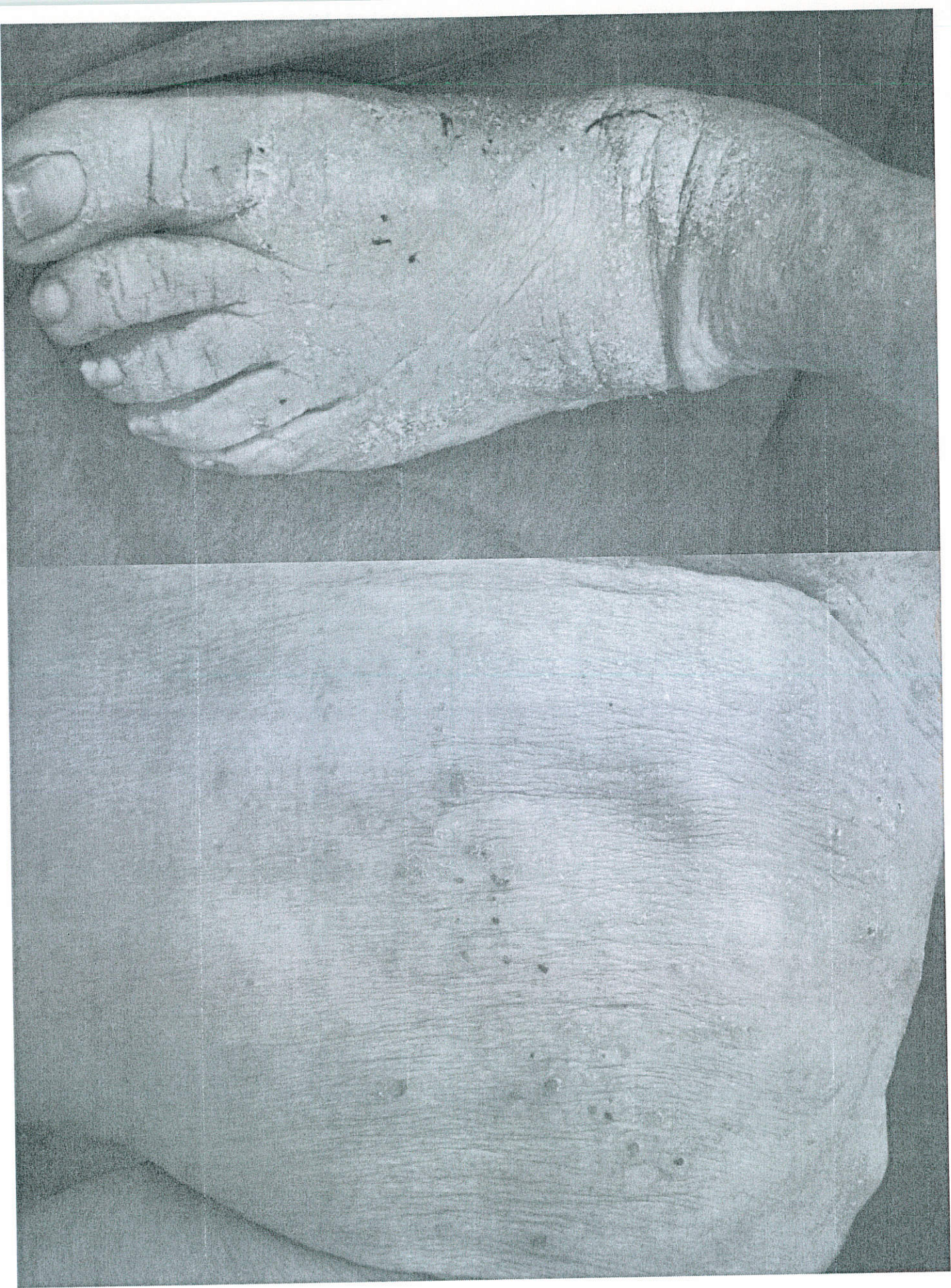

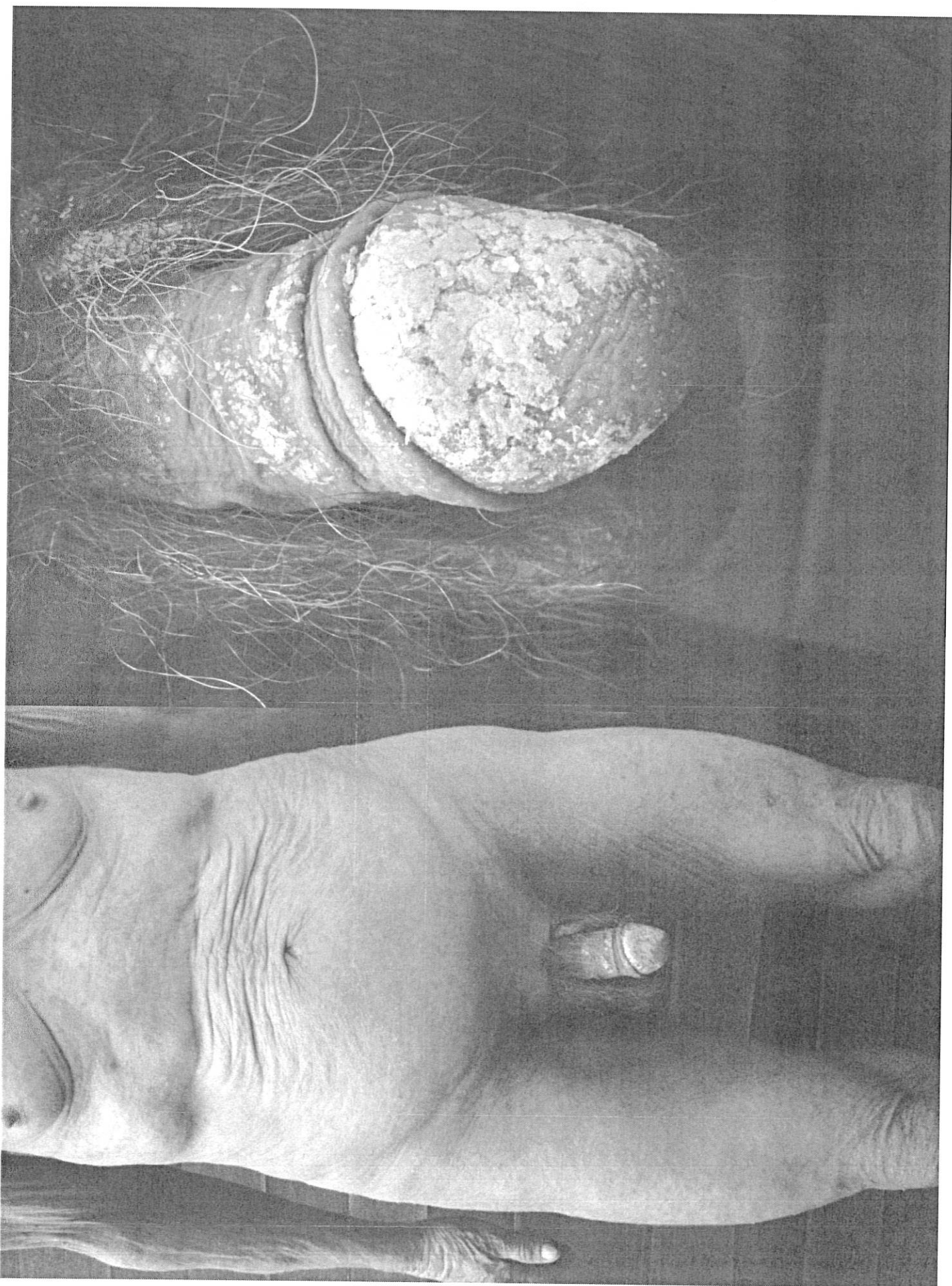

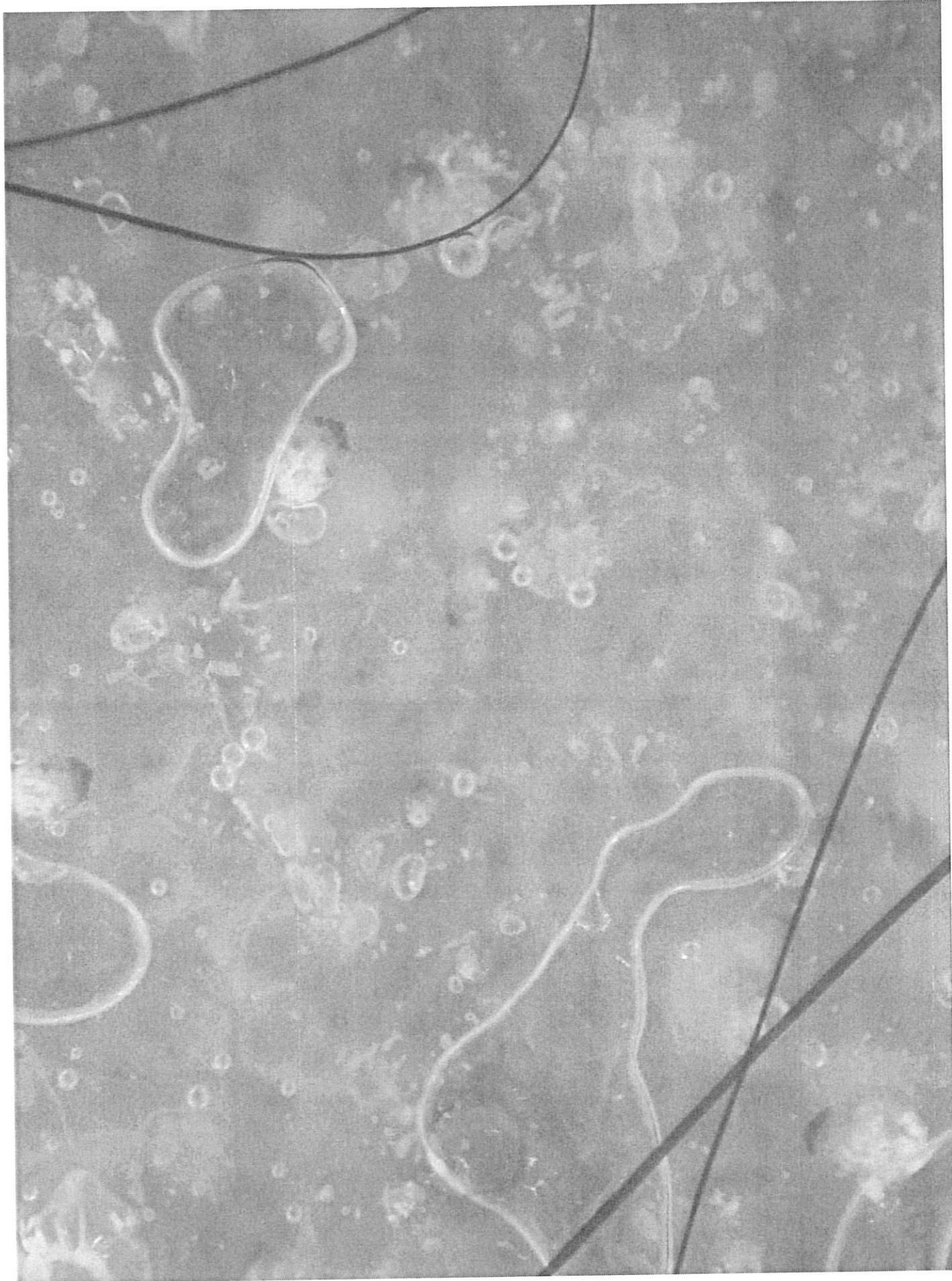

- Che indagini fareste?
- Sospetto diagnostico e terapia

Caso numero 2

ANAMNESI

- C.L., maschio, di anni 74, in buone condizioni generali di salute, portatore di protesi dell'arto inferiore sinistro in seguito ad incidente sul lavoro.
- Da circa 3 anni comparsa di piccola placca eritemato-infiltrativa del labbro superiore
- Inizialmente di piccole dimensioni, quasi asintomatica, con il passare del tempo la lesione si è lentamente accresciuta ed ha iniziato ad accompagnarsi a dolore, sensazione di fastidio e prurito.

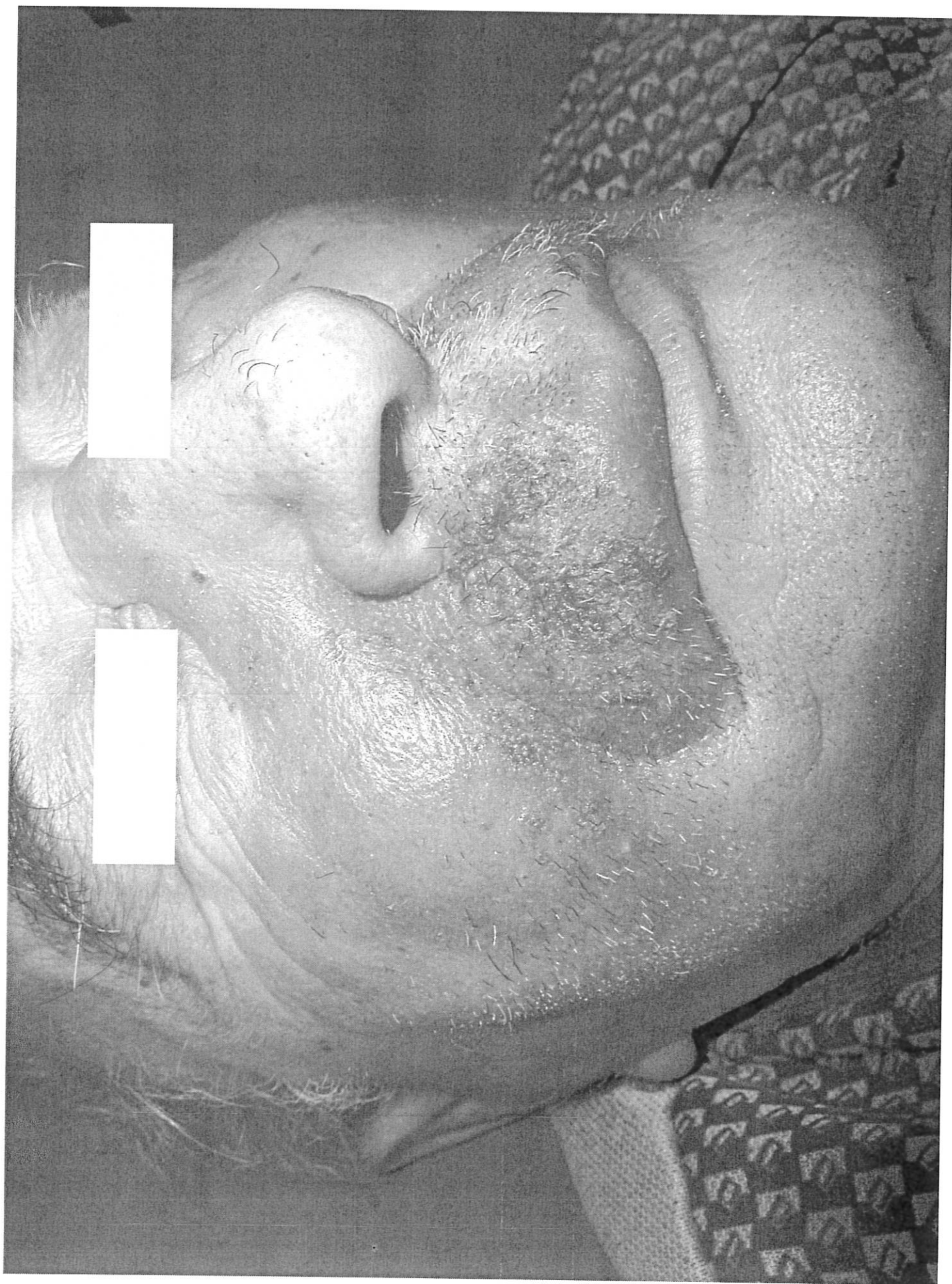

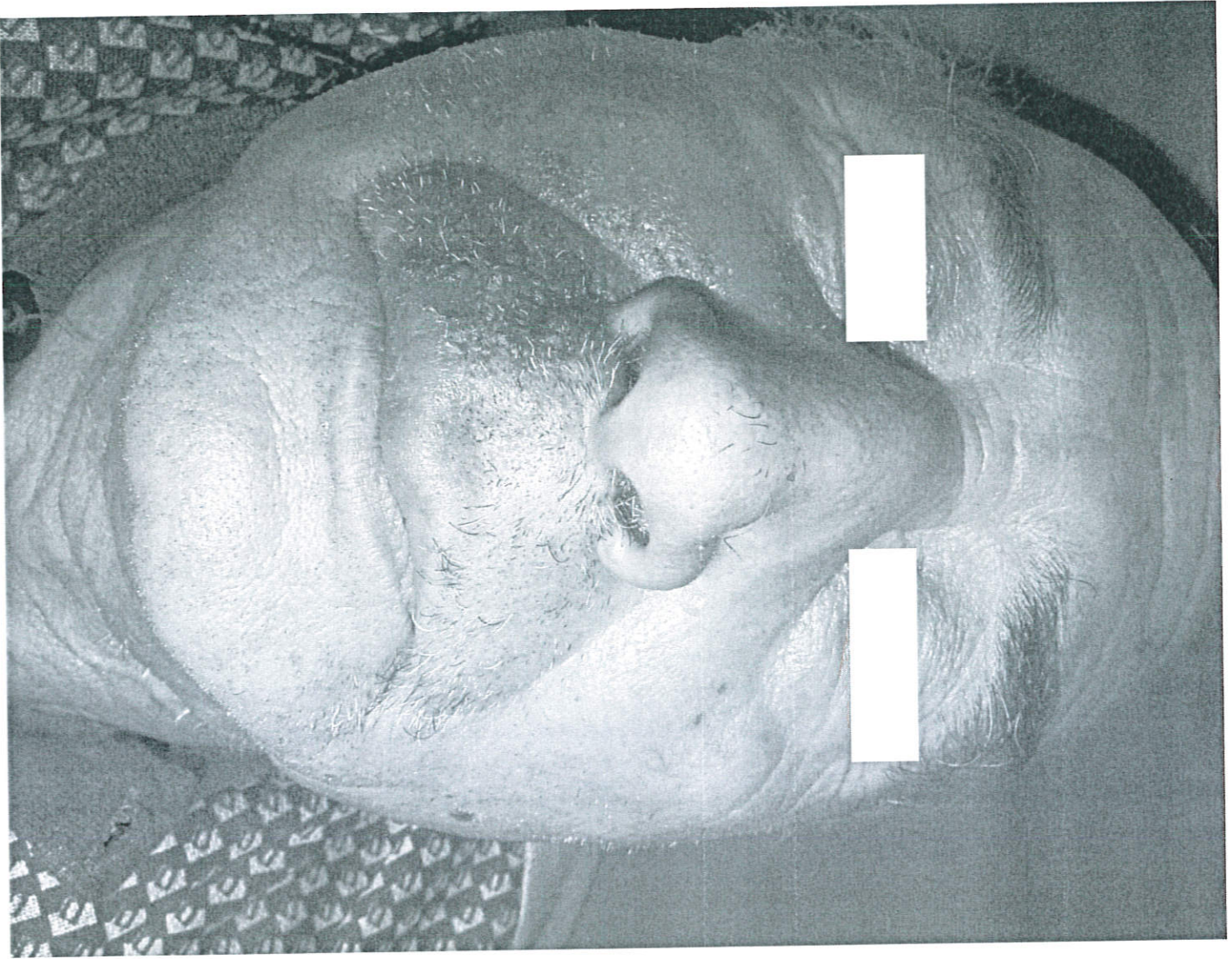

ULTERIORI DATI ANAMNESTICI

- La dermatosi mostrava periodici episodi di congestione. Il medico di famiglia aveva prescritto cicli di antibiotico-terapia sistemica associata a steroidi a dosi medio-basse (6-metil-prednisolone 16 mg die a scalare rapidamente). La patologia regrediva, anche se solo parzialmente, in occasione della terapia, ma lentamente recidivava nell'arco di poche settimane.

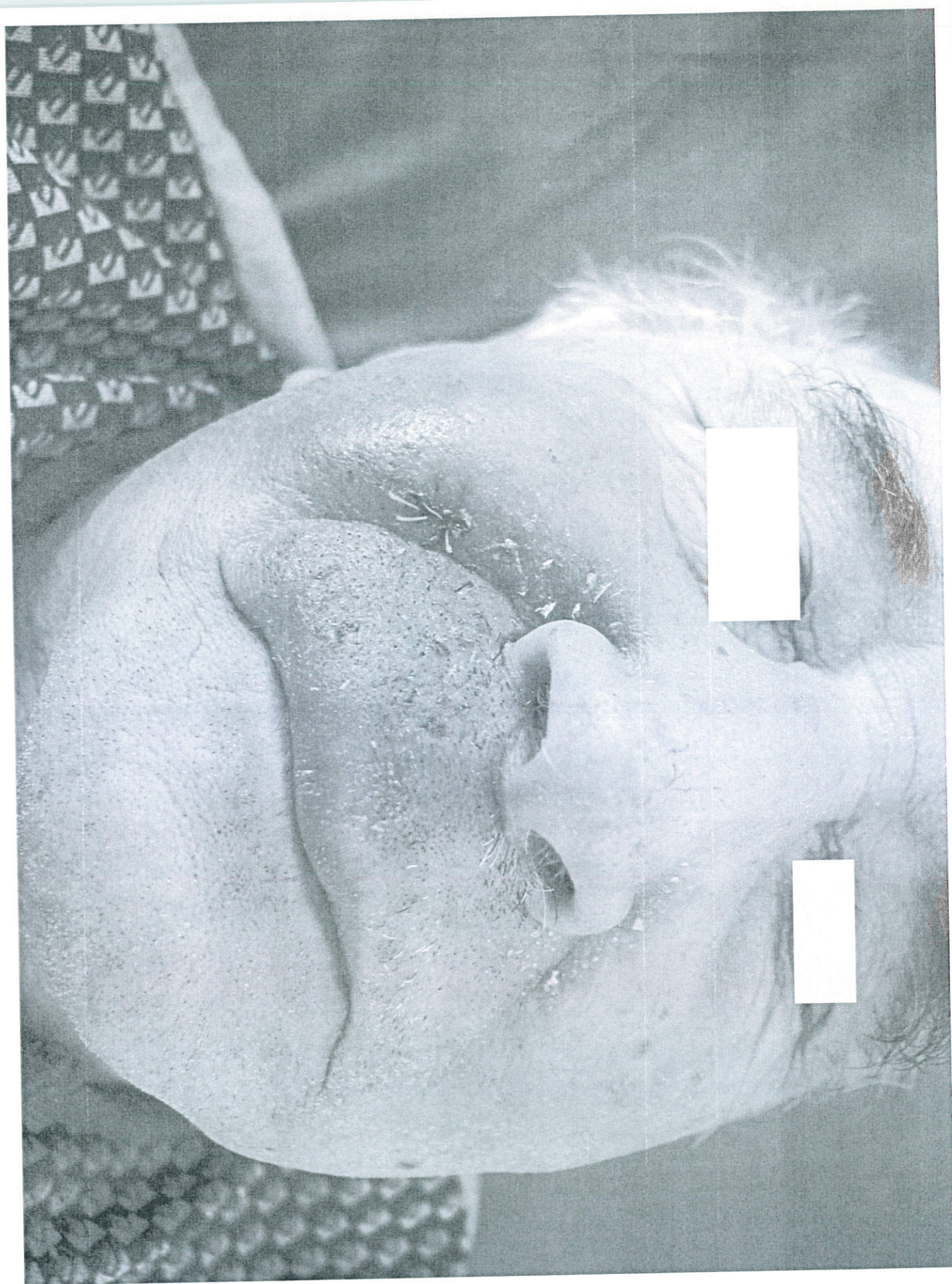

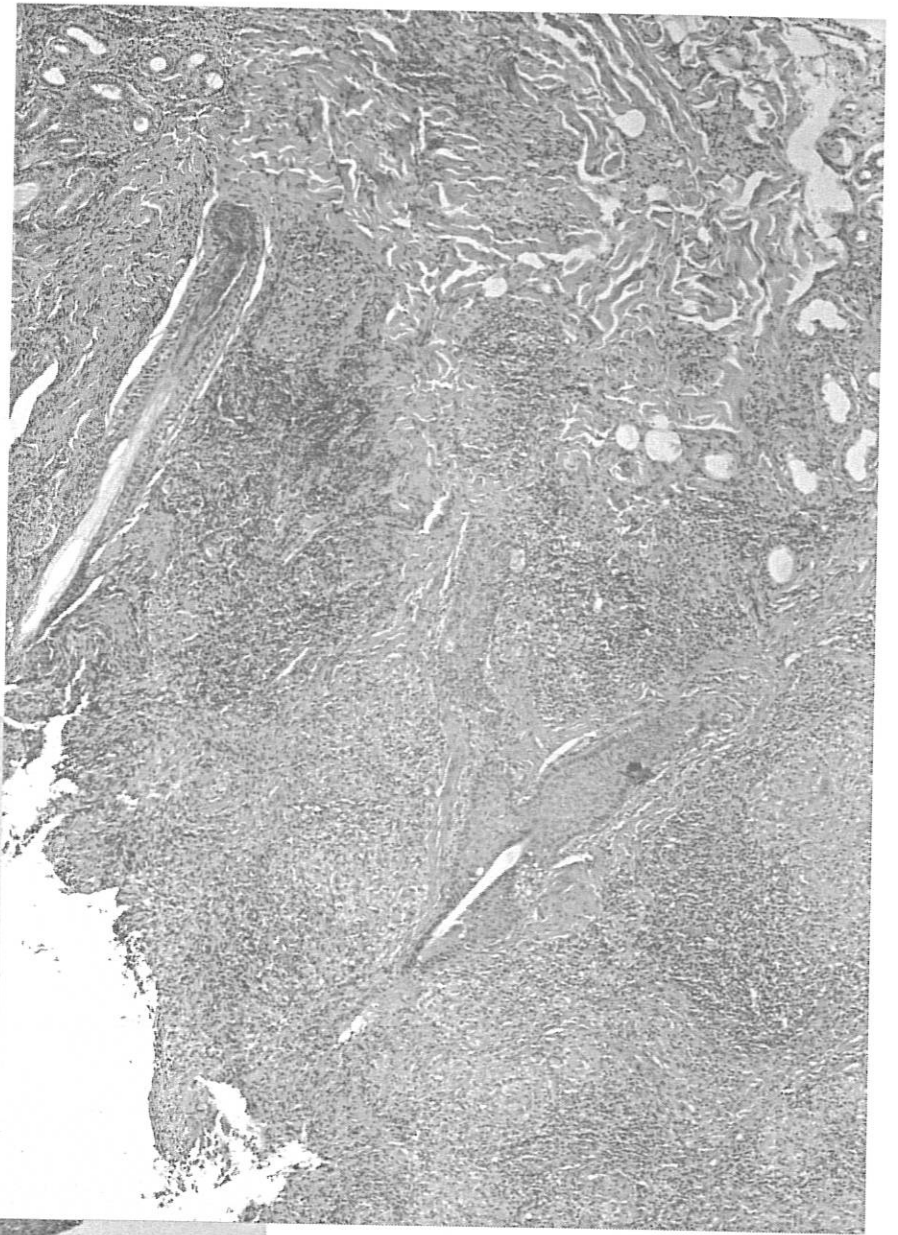

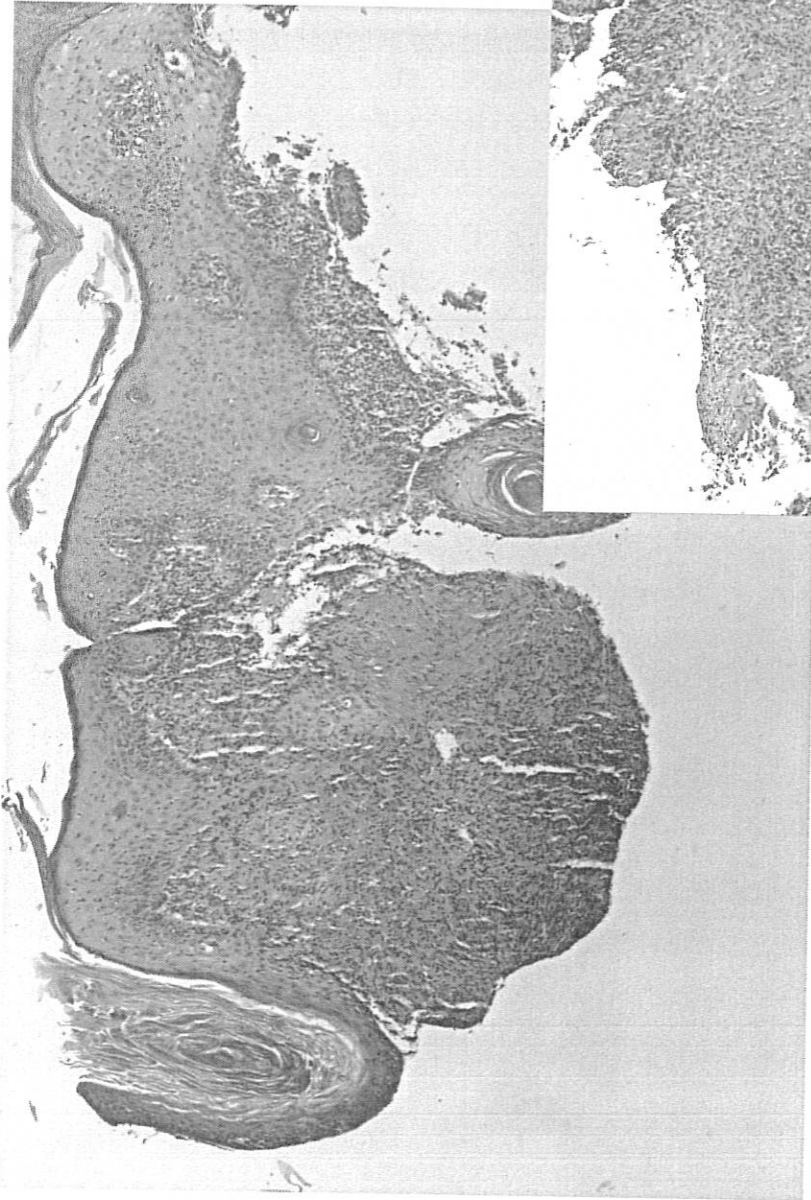

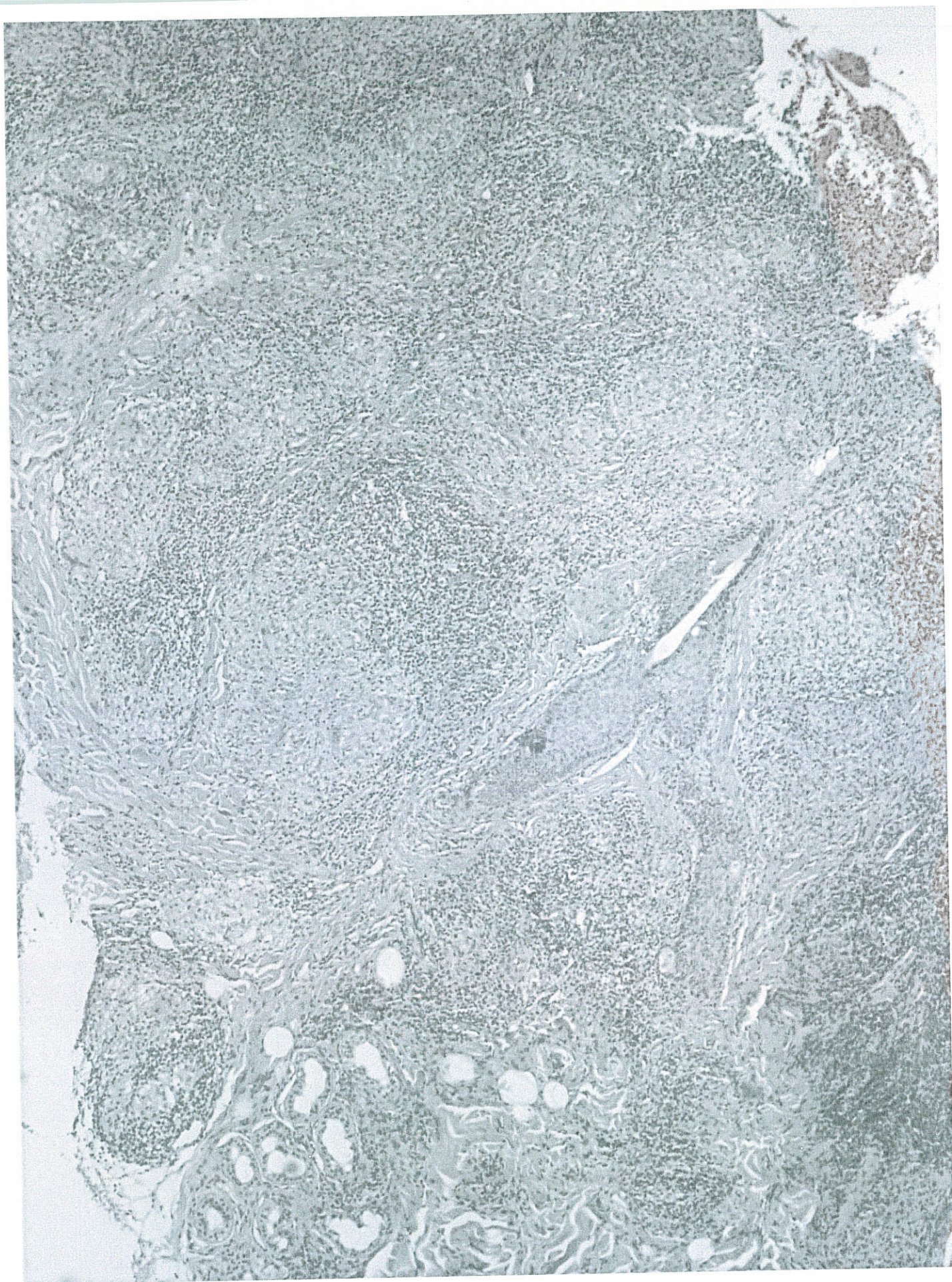

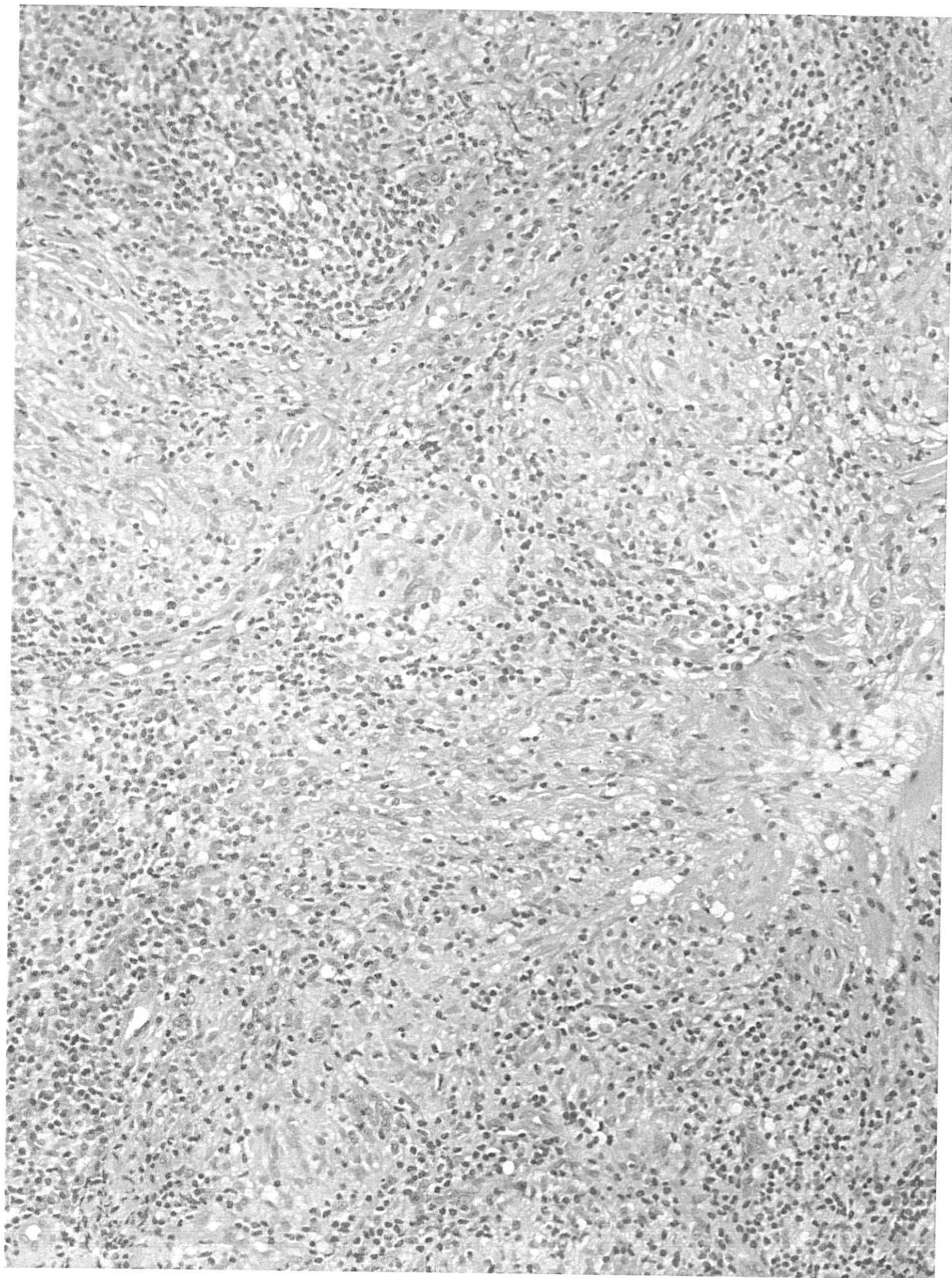

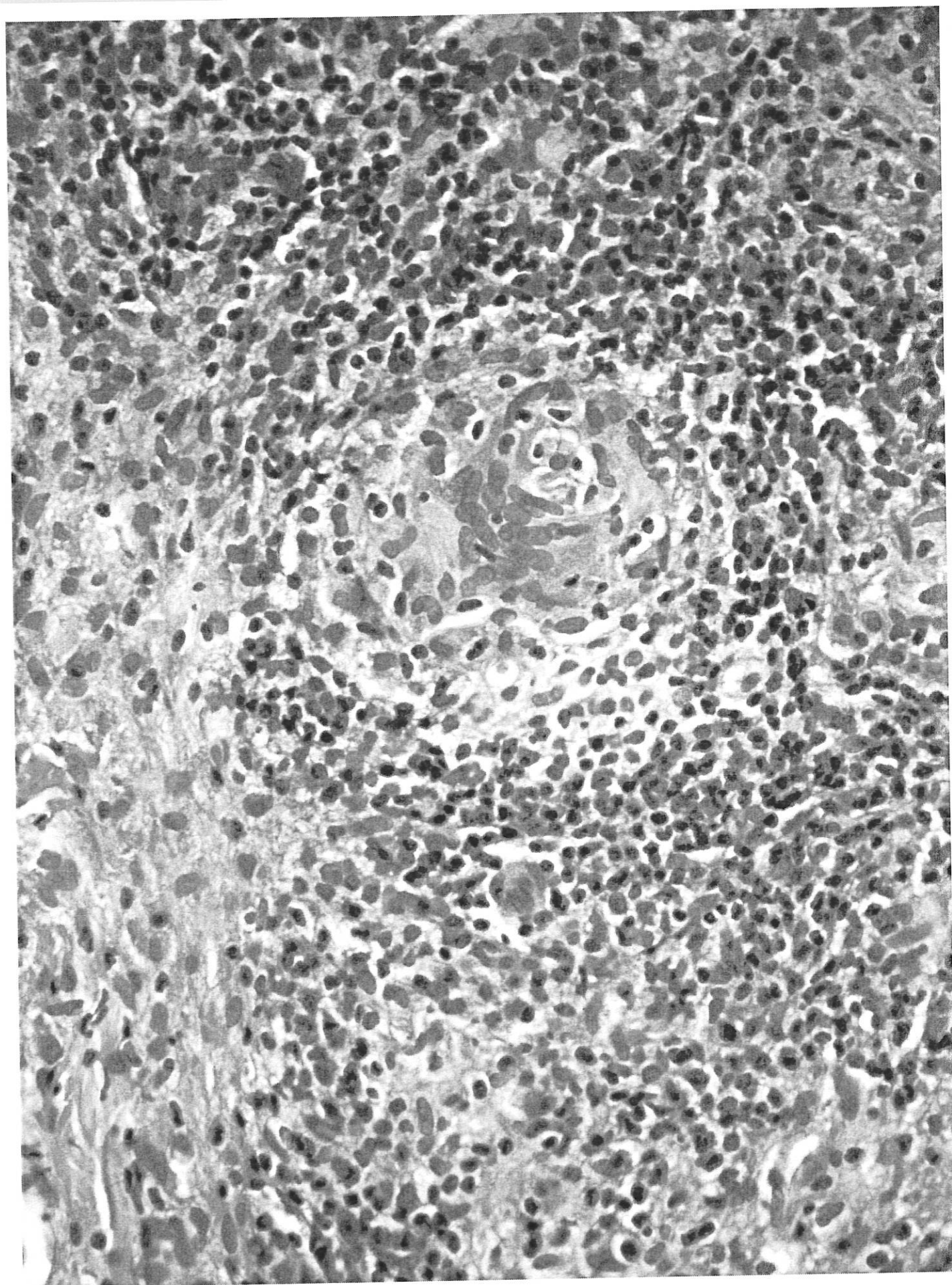

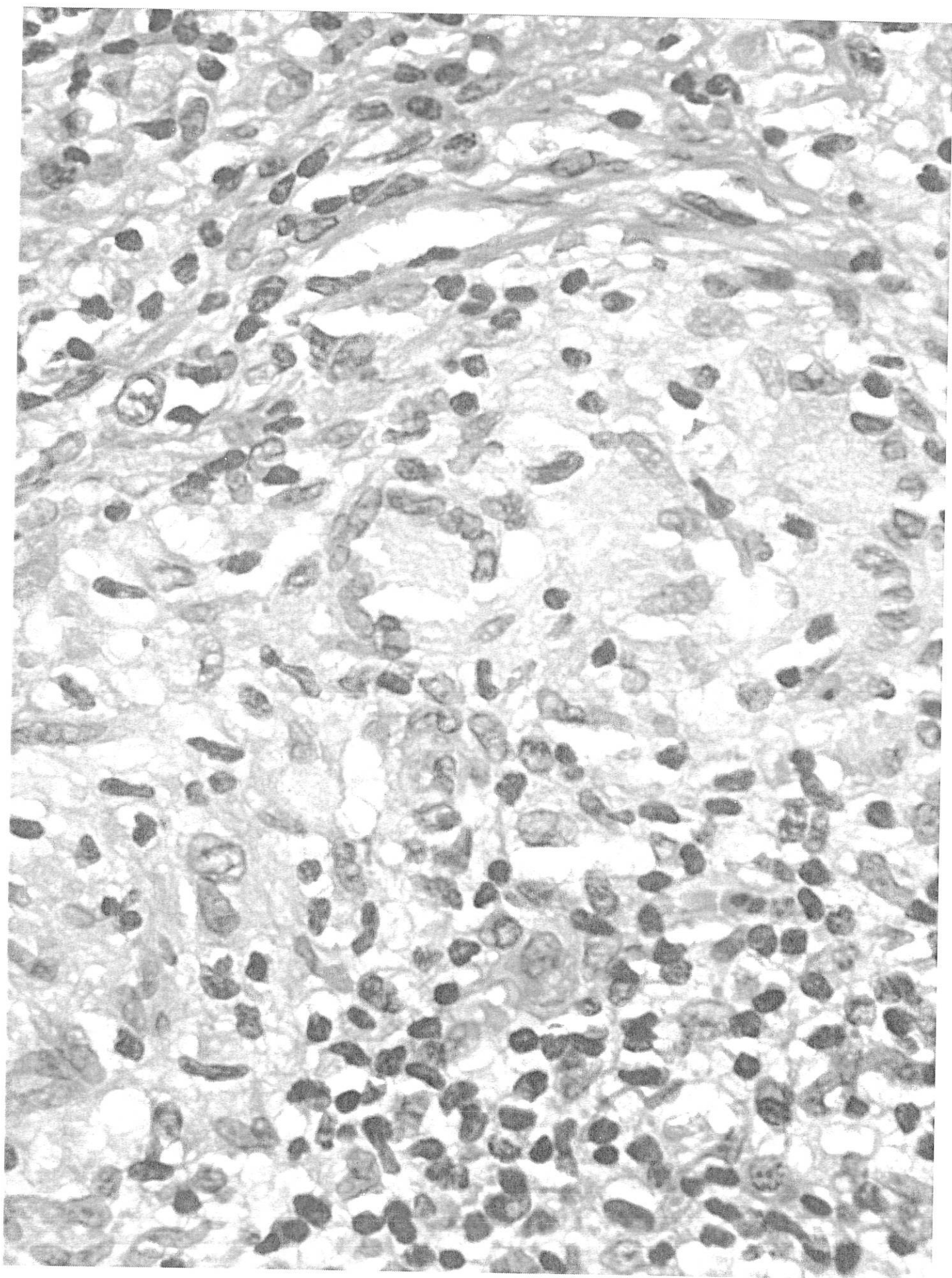

Esami di laboratorio

- Routine: nella norma
- Indici di flogosi: lievemente alterati
- ACE, Lisozima, Beta2 microglobulina: nella norma
- Sangue occulto nelle feci: negativo
- ANA, ENA. C3, C4, sottopopolazioni linfocitarie, immunoglobuline: nella norma

Quale è la vostra diagnosi?

1. Leishmaniasi cutanea
2. Granulomatosi oro-facciale
3. Erisipela del volto
4. Sindrome di Sweet
5. Micobatteriosi atipica

CASO 3

Paziente di 72, F, in abs

No comorbidità

Presenta all'arto inferiore sinistro una lesione nodulare del diametro di circa 2,5 cm in rapido accrescimento

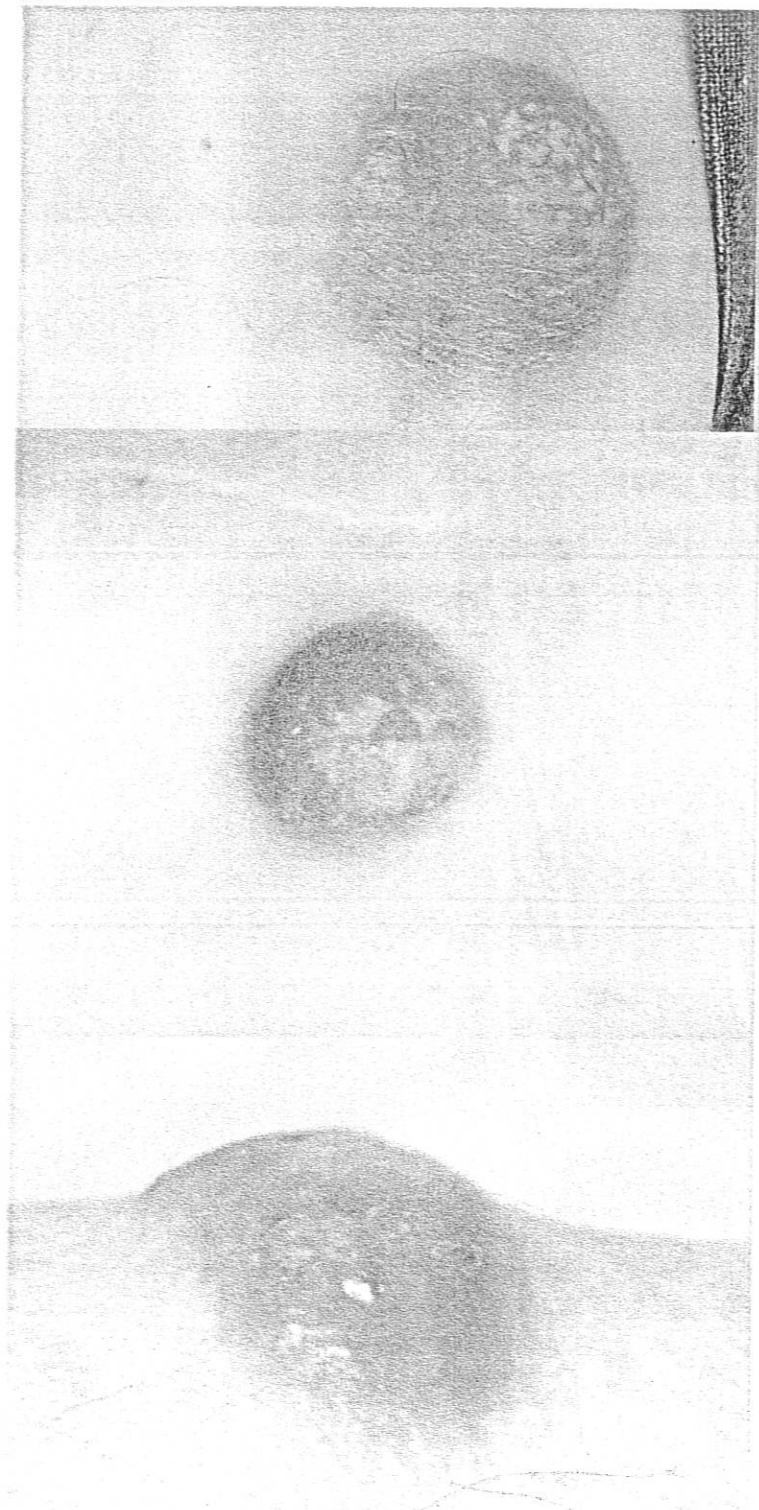

La lesione non è dolorente né essudante

Alla valutazione clinica ed all'esame ecografico non si evidenziano linfadenopatie.

L'esame istologico evidenzia :

4X



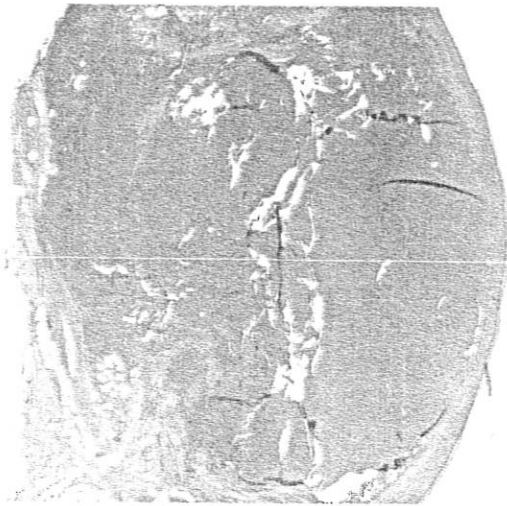

10X



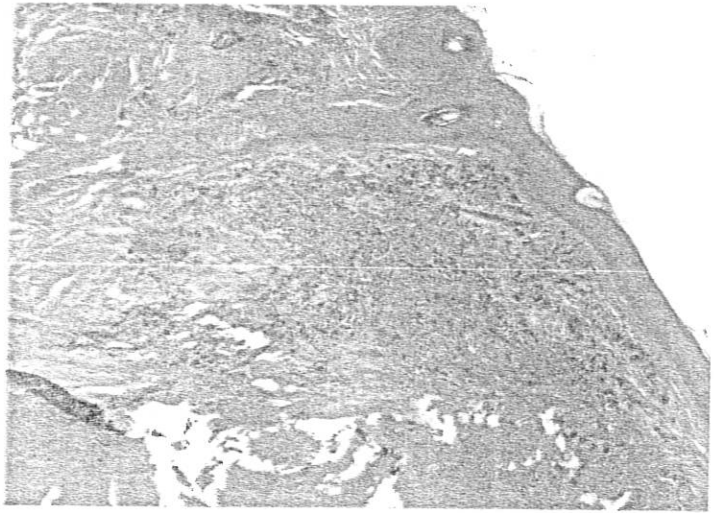

40X



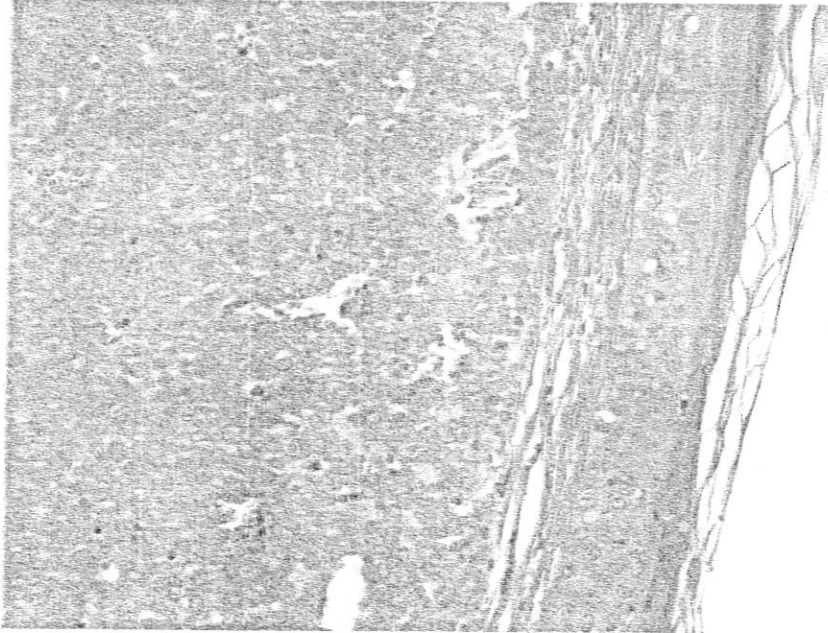

All'esame IMMUNOISTOCHIMICO :

ck 20

CROMOGRANINA



SINAPTOFISINA



DIAGNOSI : CARCINOMA DI MERKEL

Esprima il Candidato le proprie valutazioni in merito all'iter terapeutico del paziente

